# SISTEMUL MUSCULAR

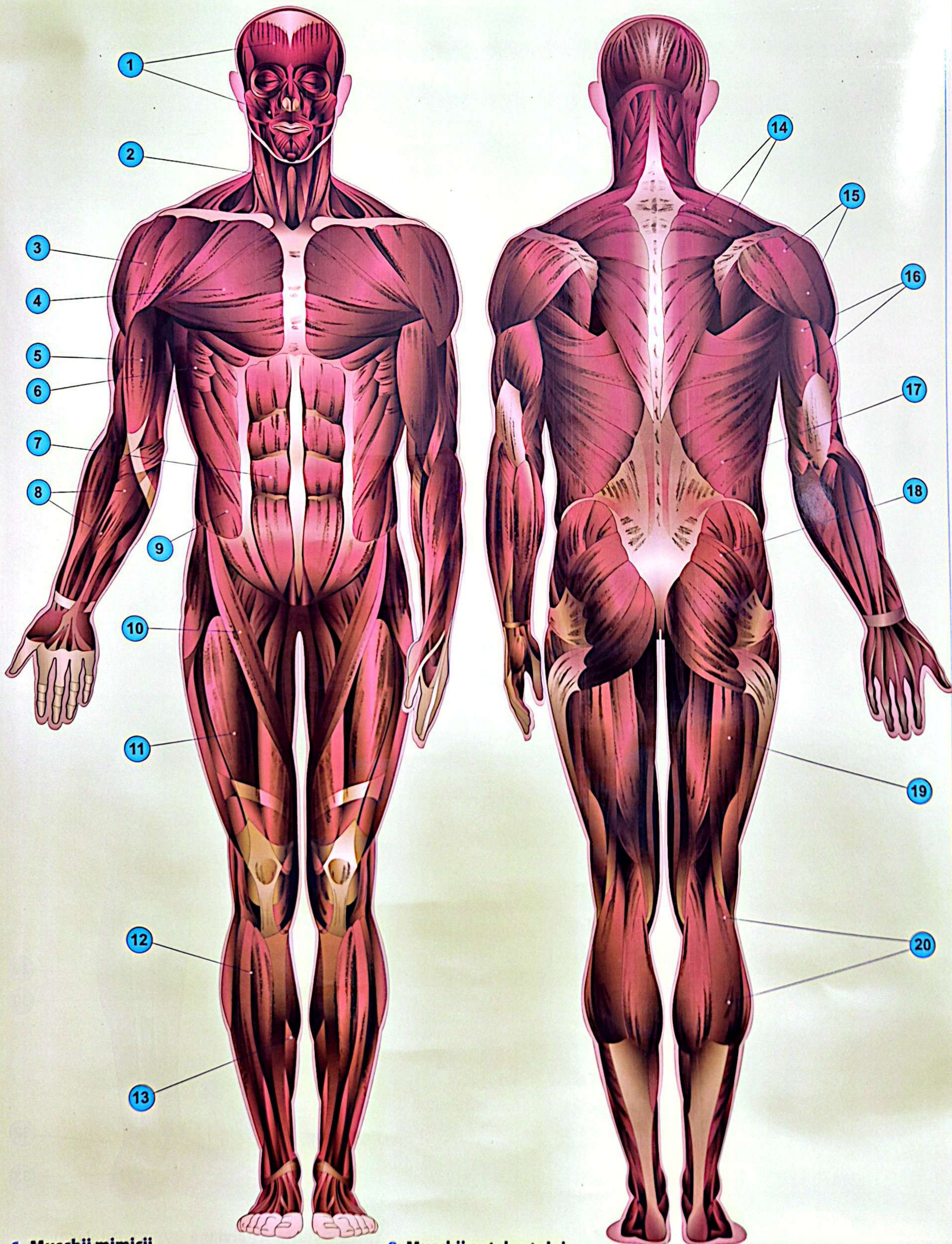

- 1. Mușchii mimicii
- 2. Mușchiul sternoclei-domastoidian
- 3. Mușchiul deltoid
- 4. Mușchiul pectoral mare
- 5. Mușchiul biceps brahial
- 6. Mușchiul dințat anterior
- 7. Mușchiul drept abdominal

- 8. Mușchii antebrațului
- 9. Mușchiul oblic abdominal
- 10. Mușchiul croitor
- 11. Mușchiul cvadriceps femural
- 12. Mușchiul grupului anterior al gambei
- 13. Mușchiul grupului posterior al gambei

- 14. Mușchiul trapez
- 15. Mușchiul deltoid
- 16. Mușchiul triceps brahial
- 17. Mușchiul dorsal mare
- 18. Mușchiul fesier mare
- 19. Mușchiul biceps femura
- 20. Mușchiul triceps sural

# SISTEMUL OSOS



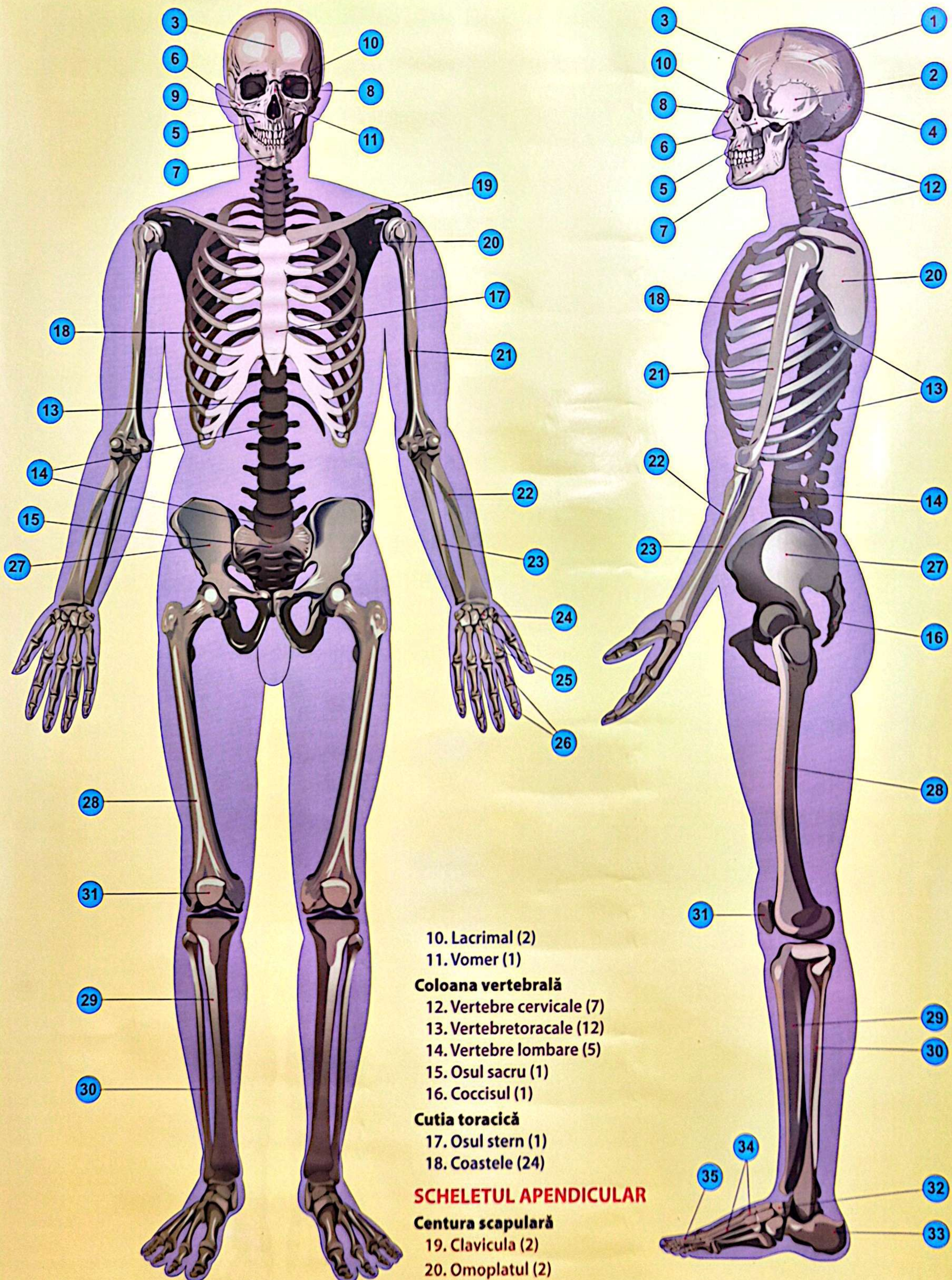

## SCHELETUL AXIAL

### Craniul și oasele asociate

#### Craniul cerebral

- 1. Parietal (2)
- 2. Temporal (2)
- 3. Frontal (1)
- 4. Occipital (1)

### Craniul fascial

- 5. Maxila (2)
- 6. Zigomatic (2)
- 7. Mandibula (1)
- 8. Nasal (2)
- 9. Coană nasală inferioară (2)

### Membrul superior

- 21. Humerus (2)
- 22. Radius (2)
- 23. Ulna (2)
- 24. Oasele carpiene (16)
- 25. Oasele metacarpiene (10)
- 26. Falangele (28)

### Centura pelviană

- 27. Osul coxal (ischion, ilion, pubis)
- 28. Femur (2)
- 29. Tibia (2)
- 30. Fibula (2)

### 31. Patela (2)

### 32. Oasele tarsiene (14)

### Membrul inferior

- 33. Osul calcaneu (2)
- 34. Oasele metatarsiene (10)
- 35. Falangele (28)

10. Lacrimal (2)

11. Vomer (1)

### Coloana vertebrală

- 12. Vertebre cervicale (7)
- 13. Vertebretoracale (12)
- 14. Vertebre lombare (5)
- 15. Osul sacru (1)
- 16. Coccisul (1)

### Cutia toracică

- 17. Osul stern (1)
- 18. Coastele (24)

## SCHELETUL APENDICULAR

### Centura scapulară

- 19. Clavicula (2)
- 20. Omoplatul (2)